



OSPEDALE POLICLINICO CASILINO
Diagnostica per Immagini e Radiologia Interventistica
Direttore Dott. Matteo Stefanini
Via Casilina, 1049 - 00169 Roma



REGIONE
LAZIO

Roma, 03/08/2022
Paziente: **LOFINO SAMUELE**

Richiesta **0002673258**
Provenienza **LA CLINICA**

Esame
CARDIO TC CON MDC

Referto:

Qualità dell'esame: sub-ottimale

Indicazione: valutazione origine coronarie e AP

Esame eseguito con tecnica volumetrica dopo somministrazione endovenosa mezzo di contrasto organo iodato; per lo studio delle arterie coronarie le immagini sono state successivamente ricostruite mediante Gating cardiaco di tipo retrospettivo.

Lo studio è stato inficiato da artefatti da elevata frequenza cardiaca durante l'acquisizione dell'esame che ne riducono la qualità diagnostica.

Circolo a dominanza destra.

Accenno di tronco comune, per origine disgiunta della Cx e di DA dal seno coronarico di sinistra.

Regolare per calibro e pervietà la discendente anteriore apprezzabile lungo tutto il decorso sino al III distale.

Normorappresentati i primi rami diagonali, valutabili sino al III medio.

Regolare calibro e pervietà della circonflexa, filiforme valutabile sino al III medio-prossimale.

Di buon calibro il ramo marginale ottuso apprezzabile sino al III medio.

Mal valutabile la coronaria destra. normo rappresentazione dei rami postero-laterale ed interventricolare posteriore, non valutabili.

Tronco dell' AP circa 41 mm;

AP sinistra circa 30 x 28 mm;

AP destra circa 24 x 22 mm;

Aorta ascendente di regolare calibro (circa 30 mm).

Conclusioni: assenza di reperti patologici a carico del circolo coronarico.

Accenno di tronco comune, per origine disgiunta della Cx e di DA dal seno coronarico di sinistra.

Documento firmato digitalmente

Accession N° **TSRM**
0002673258 **GIULIA DEUFEMIA**

DOTT. MATTEO PRESICCE
Documento redatto il 03/08/2022 da MP

Documento validato il 03/08/2022 13:31 DOTT. MATTEO PRESICCE



OSPEDALE POLICLINICO CASILINO
Diagnostica per Immagini e Radiologia Interventistica
Direttore Dott. Matteo Stefanini
Via Casilina, 1049 - 00169 Roma



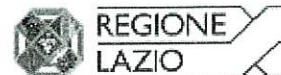

Roma, 03/08/2022
Paziente: **LOFINO SAMUELE**

Richiesta **0002673258**
Provenienza **LA CLINICA**

Si rimanda a valutazione presso lo Specialista di riferimento.

L'adeguatezza tecnica dell'esame è influenzata da frequenza cardiaca durante l'esecuzione, regolarità del ritmo e capacità del paziente di mantenere la corretta apnea inspiratoria.

Note: Gilbert L Raff et al . SCCT guidelines for the interpretation and reporting of coronary computed tomographic angiography: Society of Cardiovascular Computed Tomography. J Cardiovasc Comput Tomogr

Documento firmato digitalmente

Accession N° **TSRM**
0002673258 **GIULIA DEUFEMIA**

DOTT. MATTEO PRESICCE
Documento redatto il 03/08/2022 da MP

Documento validato il 03/08/2022 13:31 DOTT. MATTEO PRESICCE

Classe di dose ai sensi dell art 161 del d.lgs 101/2020:
Classe: III CARDIO TC CON MDC

2 di 2

